

**OFTALMOLOGÍA PEDIÁTRICA**

Pósters del 1 al 14
HORARIO: 11:45 a 12:15 h
PANTALLA 1

- P1 Toxocariasis ocular**
Dres.: Elia de Esteban Maciñeira, María José Blanco Teijeiro, Manuel Bande Rodríguez, Purificación Mera Yáñez
A Coruña
- P2 Seguimiento oftalmológico a largo plazo en dos pacientes con mutaciones compuestas en COASY: implicaciones en el espectro clínico del síndrome CoPAN**
Dres.: María Cobo de Nadal, Cecilia Gómez Gutiérrez, Sabina Luna Mariné, Guillem Pérez García
Barcelona
- P3 Cataratas y queratitis por toxicidad ocular por Erdafitinib: primer caso descrito en paciente pediátrico**
Dres.: Rocío Falcón Roca Rocío, Natalia Blanco Calvo, Belén Gutiérrez Partida, Isabel Valls Ferrán
Madrid
- P4 Microesferofaquia en la infancia. Importancia de la sospecha diagnóstica y asociación a síndrome de Weill-Marchesani: a propósito de dos casos**
Dres.: Sarai Y. Rubalcava López, Belén Gutiérrez Partida, Mercedes Rivera Zori, M.^a del Carmen Yáñez Sánchez
Madrid
- P5 «Doctora, los vasos retinianos de mi hija son de otro color». Lipemia retinalis: a propósito de un caso**
Dres.: Inmaculada Ayús Such, Anna Bruix, Nuria Cintas, M.^a José Capella
Barcelona
- P6 Opacidad de medios en lactante: Diagnóstico y manejo**
Dres.: Araceli S. Sorrentino Navarro, Héctor Mauricio Graff, Mercedes O'Farrell, Dania Cbrales
Barcelona
- P7 Ictericia escleral unilateral en un paciente pediátrico: caso clínico**
Dres.: Héctor Mauricio Graff, Araceli S. Sorrentino Navarro, Mercedes O'Farrell, Rocío Rodríguez Rivera
Barcelona



- P8 Papiledema, estrabismo y fiebre. A propósito de un caso**
Drs.: Katarzyna Kubiak Mierzejewska, Isabel Valls Ferrán, Rocío Falcón Roca, Belén Gutiérrez Partida
Madrid
- P9 Hemorragias vítreas en osteogénesis imperfecta**
Drs.: Mercedes O'Farrell, Franco Benvenuto, Héctor Mauricio Graff, Araceli S. Sorrentino Navarro
Barcelona
- P10 La importancia de la valoración integral y el análisis genético**
Drs.: Paula Durá Gómez, Beatriz de Frutos Rodríguez, Nuria Planas Domenech, Marta Morales Ballús
Barcelona
- P11 Paciente pediátrico afectado de síndrome de Goldmann-Favre junto con síndrome de Imagawa-Matsumoto: a propósito de un caso**
Drs.: Andrea Montero García, María Cobo de Nadal, Guillem Pérez García, M.^a Sabina Luna Maríné
Barcelona
- P12 El desafío del seguimiento del craneofaringioma pediátrico en oftalmología. A propósito de un caso**
Drs.: Rocío Falcón Roca, Celia Martín Villaescusa, Belén Gutiérrez Partida, Isabel Valls Ferrán
Madrid
- P13 Enfermedad autoinflamatoria y uveítis pediátrica: un caso de Haploinsuficiencia A20**
Drs.: Ana I. Valledado Álvarez, Ignacio M. López Miñarro, Santiago Mejía Freire, Lidia Cocho Artiles
Valladolid
- P14 Microftalmia con pliegue macular: a propósito de un caso**
Drs.: María Alarcón Pérez, Paloma Valles Rodríguez
Madrid

Pósters del 15 al 28
HORARIO: 11:45 a 12:15 h
PANTALLA 2

- P15 Endotropia cíclica tras infección por COVID**
Drs.: Laura Cabrejas Martínez, Laura I. Iglesias Lodaes, Pilar Rodríguez Merchante, Elvira Bonet Farriol
Madrid

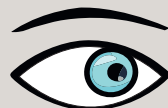

**P16 Hallazgo casual de pliegue falciforme en paciente pediátrico**

Dras.: Claudia A. Zambrano Santoyo, Paula M.^a Pozo Martos, Mercedes Méndez Llatas
Albacete

P17 Dermoide limbar infantil; a propósito de un caso

Dres.: Yanira Gómez San Gil, Diana Santander García, Rosa Martín Carribero, Martim Azevedo
Madrid

P18 Spasmus nutans como debut de anemia megaloblastica sensible a tiamina con afectación retiniana

Dres.: Ángel N. Macero Delgado, Ana Dorado López-Rosado, Alicia Muñoz Gallego, Pilar Tejada Palacios
Madrid

P19 Maculopatía como expresión de síndrome de Terson

Dres.: Ángel N. Macero Delgado, Ana Dorado López-Rosado, Ana Ortueta Olartecoechea, Alicia Muñoz Gallego, Pilar Tejada Palacios
Madrid

P20 Variante en el gen RS1 no descrita previamente y alteración macular bilateral

Dras.: Blanca Bajén Espuña, Paula M.^a Pozo Martos, Mónica Robles Mateos, Mercedes Méndez Llatas
Ibacete

P21 Tratamiento combinado de atropina y lentes oftálmicas (ASPECT): resultados a 12 meses de un ensayo controlado aleatorizado para el control de la miopía utilizando una combinación de lentes DIMS (Defocus Incorporated Multiple Segments) y Atropina al 0.025%

Dras.: Elena Montolío Marzo, Noemi Güemes Villahoz, Paula Talavero, Rosario Gómez de Liaño
Madrid

P22 Oftalmología pediátrica Manifestaciones oftalmológicas en síndrome de Goltz: reporte de caso en un paciente pediátrico

Dres.: Consuelo Mata Beltrán, Ana Ortueta Olartecoechea, Ángel N. Macero Delgado, Miriam Toribio Albarrán
Madrid

P23 Traumatismo ocular y afectación retiniana — A propósito de dos casos clínicos

Dras.: Livia Sandoval, Ana Cordero Arias, Hortensia Sánchez Tocino Yolanda, Cordero Pérez
Valladolid



- P24 Reconstrucción de herida palpebral con sección canalicular: uso de MonoKa**
Drs.: Mónica Robles Mateos, Paola M.^a Pozo Martos, Blanca Bajén Espuña, Mercedes Méndez Llatas
Albacete
- P25 Afectación oftalmológica en déficit de LCHAD, una metabolopatía poco común**
Drs.: Mónica Robles Mateos, Clara M.^a Córcoles Martínez, Blanca Bajén Espuña, Antonio Donate Tercero
Albacete
- P26 Calidad de vida relacionada con la visión de niños miopes con tratamiento combinado con colirio de atropina y gafas con lente DIMS (Defocus Incorporated Multiple Segments): Resultados a 12 meses**
Drs.: Elena Hernández García, Noemí Güemes Villahoz, Carmen Nunila Gomez de Liaño Salgado, Rosario Gomez de Liaño Sánchez
Madrid
- P27 Queratopatía neurotrófica bilateral congénita. Diagnóstico y tratamiento**
Drs.: Diego Serrano Fernando, María Huerta Morales, Gemma Ortega Prades, Mauro Barba Beltrán
Zaragoza
- P28 Coriorretinitis por Citomegalovirus en Niño con Leucemia Linfoblástica Aguda: Un Caso de Pérdida Visual Irreversible**
Drs.: María Huerta Morales, Diego Serrano Fernando, Andrea Díaz Barrón, Cristóbal Galleguillos Marchant
Madrid

Pósters del 29 al 40
HORARIO: 17:30 a 17:50 h
PANTALLA 1

- P29 Reparación urgente de traumatismo corneal penetrante pediátrico con pegamento tisular de cianoacrilato**
Drs.: Rafael Montejano Milner, Jara E. Sauqué Giménez, Carmen Muñoz Morata, Francisco G. Ojeda García
Madrid
- P30 Maculopatía en torpedo como hallazgo casual en paciente con endotropía congénita**
Drs.: Esteban Gómez Tarradas, Belén Gutiérrez Partida, Elena Arias García, Isabel Valls Ferrán
Madrid

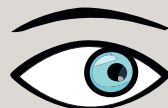

**P31 Masa orbitaria como primera manifestación de leucemia mieloide aguda en un lactante**

Dras.: Elvira Martínez Fernández, Alicia Galindo Ferreiro, Hortensia Sánchez Tocino, Ana Villanueva Gómez
Valladolid

P32 Resolución espontánea de hemorragia macular en paciente pediátrico con leucemia mieloide aguda

Dres.: Sarai Y. Rubalcava López, Belén Gutiérrez Partida, Katarzyna Kubiak Mierzejewska, Isabel Valls Ferrán
Madrid

P33 ANULADO**P34 Persistencia de fibras de mielina: un reto diagnóstico en la ambliopía**

Dres.: Sara Kim Palacios Ganzevles, Alexandra Elena Istrate, Susana Redondo Torres, Mouafk Asaad
Barcelona

P35 Cierre Espontáneo De Agujero Macular Traumático

Dres.: José Antonio Amo Báscones, Yanira Gómez San Gil, Luis Celestino Franco Fente, Carlota Moreno de Alborán
Madrid

P36 Bestrofinopatía autosómica recesiva: un desafío diagnóstico en pediatría

Dras.: Marina Sánchez Burillo, Silvia López Montalbán, Carmen Hernández Martínez, Patricia Ferrer Soldevila
Murcia

P37 Síndrome de hiperferritinemia y cataratas: a propósito de un caso

Dras.: Inmaculada Ayús Such, Luz M.^a Torres Muñoz, Anna Monés Llivina
Barcelona

P38 Papiledema en paciente pediátrica con derivación ventrículo-peritoneal: relevancia de protocolos diagnósticos

Dres.: María Rodríguez Sánchez, Iñigo Tejada Valle, Marcos Muñoz Pérez, Elena Galán Risueño
León

P39 ANULADO**P40 Manifestaciones oftalmológicas en el Síndrome de Hipoventilación Central Congénita**

Dres.: Edurne de la Cámara Sahuquillo, Javier Ramos Duarte, Víctor Aguado Casanova, Diana Pérez García
Zaragoza



Pósters del 41 al 51
HORARIO: 17:30 a 17:50 h
PANTALLA 2

- P41 Tratamiento del edema macular quístico asociado a retinosis pigmentaria: a propósito de un caso**
Drs.: Esther Jiménez Morcuende, Irene Redondo Marcos, Isabel Saavedra Seijo, Constanza Pedraza Aranda
Valencia
- P42 Macroprolactinoma resistente asociado a síndrome de Lifraumeni**
Drs.: Katarzyna Kubiak Mierzejewska, Isabel Valls Ferrán, Rocío Falcón Roca, M.^a Belén Gutiérrez Partida
Madrid
- P43 Cataratas bilaterales en niños: manifestación de patologías ocultas**
Drs.: Silvia López Montalbán, Marina Sánchez Burillo, Patricia Ferrer Soldevilla, Carmen Hernández Martínez
Murcia
- P44 Cuando un absceso orbitario no es lo que parece: manifestación inicial de la histiocitosis de células de Langerhans**
Drs.: Silvia López Montalbán, Marina Sánchez Burillo, Carmen Hernández Martínez, Patricia Ferrer Soldevilla,
Murcia
- P45 Mutaciones en CACNA1F: Expresión fenotípica de distrofias retinianas hereditarias**
Drs.: Silvia López Montalbán, Marina Sánchez Burillo, Carmen Hernández Martínez, Patricia Ferrer Soldevilla,
Murcia
- P46 Microdelección 2q37.3... un pequeño cambio muy presente en los estrabismos con déficit intelectual**
Drs.: Eva M.^a Fontán Rivas, Mateo Villalba Conde, M.^a Wilnelia Ruíz Benítez
Cádiz
- P47 Cefalea y oftalmoplejía como manifestación inicial de Linfoma de Burkitt en la infancia**
Drs.: Rocío Falcón Roca, Belén Gutiérrez Partida, Celia Martín Villaescusa, Katarzyna Kubiak Mierzejewska
Madrid



P48 Degeneración marginal de Terrien infantil: a propósito de un caso

Drs.: Esther Jiménez Morcuende, Almudena Del Hierro Zarzuelo, Marta Caparros Osorio, Susana Noval Martín
Guadalajara

P49 Reparación urgente de laceración canalicular pediátrica sin sonda monocanalicular

Drs.: Rafael Montejano Milner, Jara E. Sauqué Giménez, Ingrid Rosado Cerro, Javier Paz Moreno-Arrones
Madrid

P50 ANULADO

P51 Osteoma coroideo macular infantil: seguimiento por imagen multimodal durante siete años

Drs.: Anna Mones Llivina, Nevena Romanic Búbalo, Pablo Díaz Aljaro ,
Susana Ruiz Bilbao
Barcelona



ESTRABISMO

Pósters del 52 al 68
HORARIO: 11:20 a 11:50 h
PANTALLA 1

P52 Diplopía incomitante aguda como presentación del Síndrome de Miller-Fisher: diagnóstico y tratamiento

Dres.: Rosa Martin Carribero, Yanira Gomez San-Gil, Martim Azevedo
González-Oliva, María Alarcón Tomás
Madrid

P53 Uso de adhesivo de fibrina para el cierre conjuntival en la cirugía de estrabismo

Dras.: M.^a Teresa Cedazo Antón, Patricia Roig Outeiriño Alicia Torres Gordo,
Sergio Pernas Martín
Madrid

P54 Exotropía, parálisis bilateral de la elevación y de la convergencia, nistagmus, oftalmoplejía internuclear y skew secundarios a ictus mesencefálico

Dras.: Olga Martínez González, M.^a del Mar González Manrique, Marta Vela de la Torre, Marina Pardo de Andrade Pérez
Madrid

P55 Adelgazamiento escleral en cirugía de músculo recto inferior en paciente con tratamiento quimioterápico con Cabozantinib

Dres.: Lucía de Pablo Gómez de Liaño, Consuelo Mata Beltrán, Luis Alcalde Blanco, José A. Reche Sainz
Madrid

P56 Valor de la tomografía de coherencia óptica dinámica en el diagnóstico de los estrabismos verticales

Dres.: Álvaro Ponce de León Miguel, Elena Montolío Marzo, Elena Hernández García, Rosario Gómez de Liaño Sánchez
Madrid

P57 Canine Tooth Syndrome: a propósito de un caso

Dres.: Ángel N. Macero Delgado, Alberto Reche Sainz, Lucia De Pablo Gomez De Liaño, Consuelo Mata Beltrán
Madrid

P58 Paresia de oblicuo inferior como primera manifestación de miastenia gravis generalizada

Dres.: Paula Domench Arana, Andrea Guijarro Alaña, Jesús Barrio Barrio
Navarra



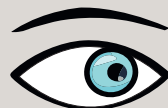

P59 Colesteatoma versus quiste de colesterol en APEX Petroso. El valor de la espera en paresia de VI Par

Dres.: Eva M.^a Fontan Rivas, Mateo Villalba Conde, María Wilnelia Ruíz Benítez
Cádiz

P60 Adherencia grasa precoz en el oblícuo inferior en paciente con antecedente de blefaroplastia inferior

Dras.: Elena Jarrín Hernández, M.^a Teresa Merino Díez
Madrid

P61 Estrabismo restrictivo postraumático: manejo quirúrgico asociando injerto conjuntival autólogo

Dres.: Javier Ramos Duarte, Diana Pérez García, León Remón Garijo, Ana María Abad Pascual
Zaragoza

P62 Miastenia gravis ocular: a propósito de un caso

Dras.: Mireia Minguell Barbero, Mei Martínez Alegre, Anna Eixarch Dualde, Marta Bové Guri
Barcelona

P63 Diagnóstico y Manejo de la Oftalmoplejía Externa Progresiva Crónica

Dras.: Mireia Minguell Barbero, Anna Eixarch Dualde, Marta Bové Guri, Sandra Ubia Saez
Barcelona

P64 Miastenia Gravis Ocular: un reto diagnóstico

Dres.: Elia de Esteban Maciñeira, Diego de Dios de Santiago, Juan García Campos
A Coruña

P65 Exotropía incomitante aguda del adulto causada por una nueva chaperonopatía muscular: Mutación del gen DNAJB4

Dres.: Esteban Gomez Tarradas, Héctor Fernandez Jimenez Ortiz, Anisha Nathani, Francisco Carrera
Madrid

P66 Manejo de un estrabismo restrictivo debido a una fractura orbitaria

Dres.: Sara K. Palacios Ganzevles, Alexandra E. Istrate, Susana Redondo Torres, Mouafk Asaad
Barcelona

P67 Una diplopía con confusión

Dres.: Raquel Ara González, Ricardo Cocco Jimenez, Tatiana De Juan Cerda, Irene Herrero Díez
La Rioja



P68 Oftalmoplejía total congénita idiopática: presentación de un caso clínico infantil

Dres.: David. K. Thorburn Carretero, Belén Gutiérrez Partida, Katarzyna Kubiak, Rocío Falcón
Madrid

Pósters del 69 al 88
HORARIO: 11:20 a 11:50 h
PANTALLA 2

P69 Con un catarro empecé a ver doble y terminé con la mirada fija

Dras.: Isabel Saavedra Seijo, M.^a Esperanza García Romo, Carlotta Nicholls, Esther Jiménez Morcuende
Madrid

P70 Diplopia tras blefaroplastia inferior con CO2 (MINIBLEPH)

Dres.: Lourdes Salido Día, Guillermo Luque Aranda, Luz Á. Muñoz Jiménez, Marta Hernández Chica
Málaga

P71 Diagnóstico diferencial de la hipertropia en aducción y abducción

Dras.: Laura Formoso Franqueira, Beatriz de Pablo Gómez de Liaño, Elena Hernandez, Rosario Gómez de Liaño
Madrid

P72 Papel de la OCT de segmento anterior en el diagnóstico y tratamiento de un quiste de inclusión conjuntival secundario a cirugía de estrabismo

Dres.: Rafael Montejano Milner, Nazaret Fernández Galdeano, Isabel López González, Jorge Torres Morón
Madrid

P73 No se puede poner tanta diferencia en gafa». Valor del tratamiento tradicional en la ambliopía anisométrica extrema con exotropia intermitente

Dres.: Rafael Montejano Milner, Ana M.^a Benito Pascual, Carlos Athane Romero, Jorge Torres Morón
Madrid

P74 Oftalmoplejia externa bilateral en el contexto de una crisis miasténica: a propósito de un caso

Dres.: Luis Álvarez-Cascos López, Ignacio Cañas Zamarra, Nabil Dris Hassan, Laura R. Gil Amado
Madrid

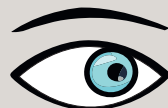

**P75 Agnesia del oblicuo superior: sorpresa intraoperatoria. a propósito de un caso**

Dres.: Claudia Andino Angulo, Nuria Cintas García, Idoia Rodríguez
Maiztegui, Juan J. Rodríguez Ezcurra
Barcelona

P76 Tratamiento prequirúrgico en estrabismo divergente intermitente

Dras.: María Pérez Benito, Cristina Carmona Sánchez, Teresa Calderón
González
Badajoz

P77 Plicatura posterior selectiva del músculo oblicuo superior para la corrección de la depresión sin intorsión en parálisis del IV Par Craneal

Dres.: Ana Gama-Castro, Antonio Mendes, Renato Silva, Augusto Magalhaes
Portugal

P78 Una mirada detenida en el tiempo: una revisión sobre oftalmoplejia externa progresiva crónica

Dras.: Anastasiya Sachkouskaya, Carolina Escobedo Mpodosis
Ourense

P79 Tortícolis aguda en edad pediátrica: protocolo de actuación en urgencias oftalmológicas

Dras.: Carolina Escobedo Mpodozis, Anastasiya Sachkouskaya, Amaia Urcelay Arzamendi
Ourense

P80 Estereopsis en médicos: comparación entre especialidades médicas y quirúrgicas

Dres.: Elena Jarrín Hernández, Jorge Monzón Moya, M.^a Teresa Merino Díez,
Francisco J. Muñoz Negrete
Madrid

P81 Parálisis bilateral del VI par postraumática: A propósito de un caso

Dras.: Marta Caparrós Osorio, Esperanza García Romo, Margarita Zamorano
Aleixandre, Esther Jiménez Morcuende
Guadalajara

P82 Cirugía de estrabismo tras migración de aceite de silicona

Dras.: Beatriz Fernández Marta, Inés Pérez Flores
A Coruña

P83 Síndrome Brown invertido + directo

Dres.: Sergio Blanco Nodal, Pilar Merino Sanz, Pilar Gómez de Liaño,
Jacobo Yáñez Merino
Madrid



P84 Síndrome de Duane vertical con incomitancia en Y: a propósito de un caso

Dres.: Nuria Cintas García, Idoia Rodríguez Maiztegui, Juan José Rodríguez Ezcurra, Inma Ayús Such
Barcelona

P85 Estudio descriptivo sobre la práctica clínica de los estrabólogos españoles

Dres.: Ignacio Cañas Zamarra, Blanca Benito Pascual, Famara Doblado Serrano, M.^a Angélica Henríquez Recine
Madrid

P86 Exotropia con Sorpresa: Schwannoma del nervio oculomotor como causa inesperada

Dres.: Guillem Pérez García, Andrea Montero García, Maria Cobo de Nadal, Cecilia Gómez Gutiérrez
Barcelona

P87 Diagnóstico diferencial de intrusión sacádica con fijación muy alterna en una niña con esotropía de lejos

Dres.: Borja Maroto Rodríguez, Raúl Sampedro Yáñez, Héctor Fernández Jimenez-Ortiz, Nicolás Toledano Fernández
Madrid

P88 Insuficiencia de la divergencia en un paciente adulto

Dres.: Dora Fernández-Agrafojo, Hari Morales Ruiz
Barcelona